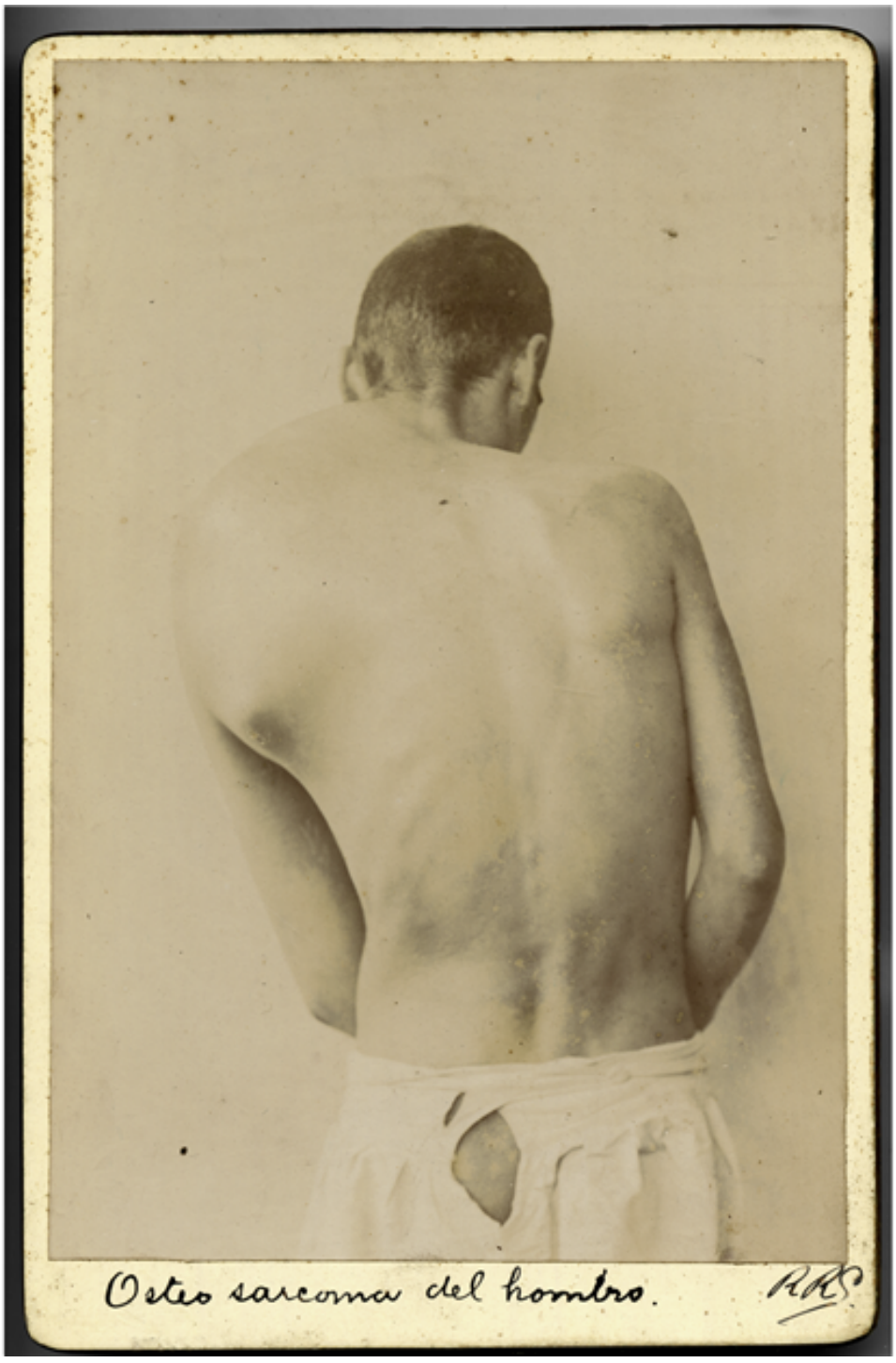

Osteo sarcoma del hombro.

Osteo sarcoma del hombro

Fotografías

CREADOR/A

No Identificado

DESCRIPCIÓN

Caso clínico, muestra un hombre con osteo sarcoma del hombro

TÉCNICA

Papel positivo monocromo

FUENTE DE INFORMACIÓN

Fotografía Patrimonial